



LXXXII REUNION DE LA TERRITORIAL VALENCIANA DE LA S.E.A.P.

Tema monográfico: “Tumores de partes blandas”

Hospital General de Castellón

21 de Junio de 2002

CASO HOSPITAL GENERAL DE CASTELLON



Varón, 51 años, tumor en fosa ilíaca derecha, sin relación con el hueso, pseudoencapsulado, con un plano de excisión bien definido

C. Rodríguez-Pereira, S. Vargas, V. Cortés, M. Martínez-Banaclocha, E. Cabrera y J. Vera-Román

APTES/DR

H. GENERAL CASTELLON

4652

2/

+196.0mm

+0.0D

PRADES ROCHELA JUAN

03.10.01 16:32:34.

120kV/150mA

51Y/

HC

-10.0mm/-

INTERP:-

R



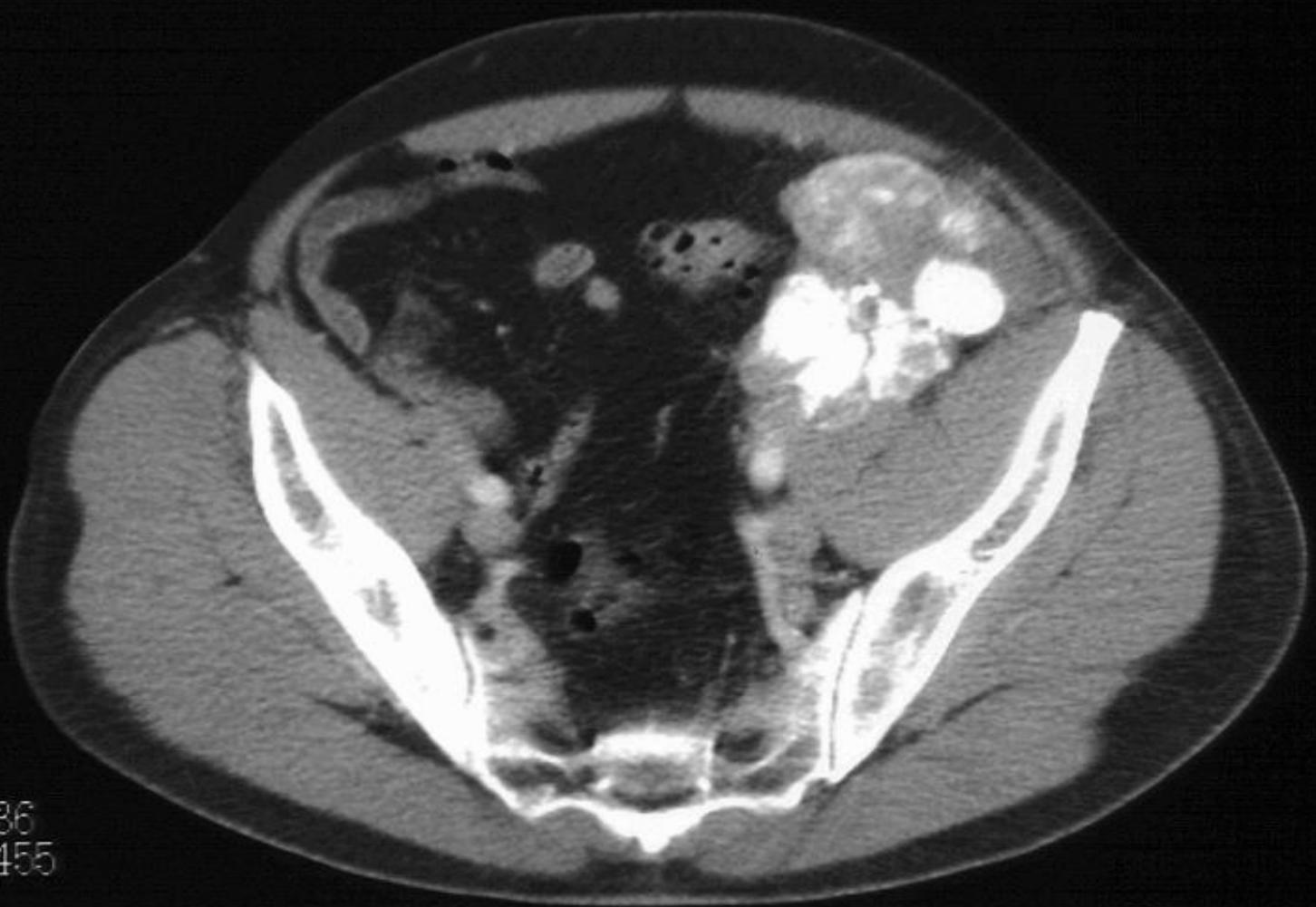

WL = 36

WW = 455

29692:72

JAIME I

CTA. CIRUGI

DRA. M. R.

DE. A. M. P.

1.0s

L/7

SU/HF/VEE

FC12/ORG

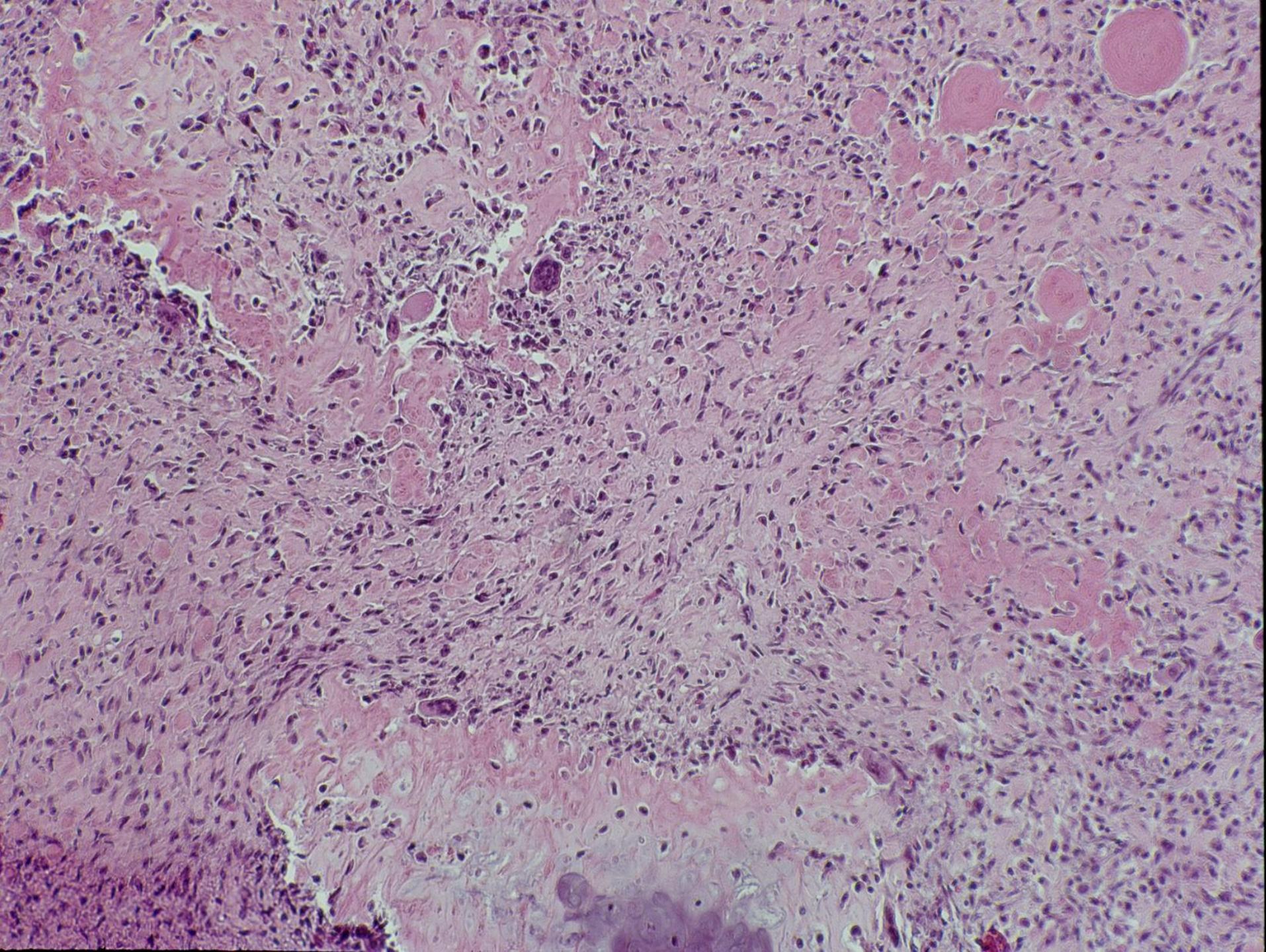

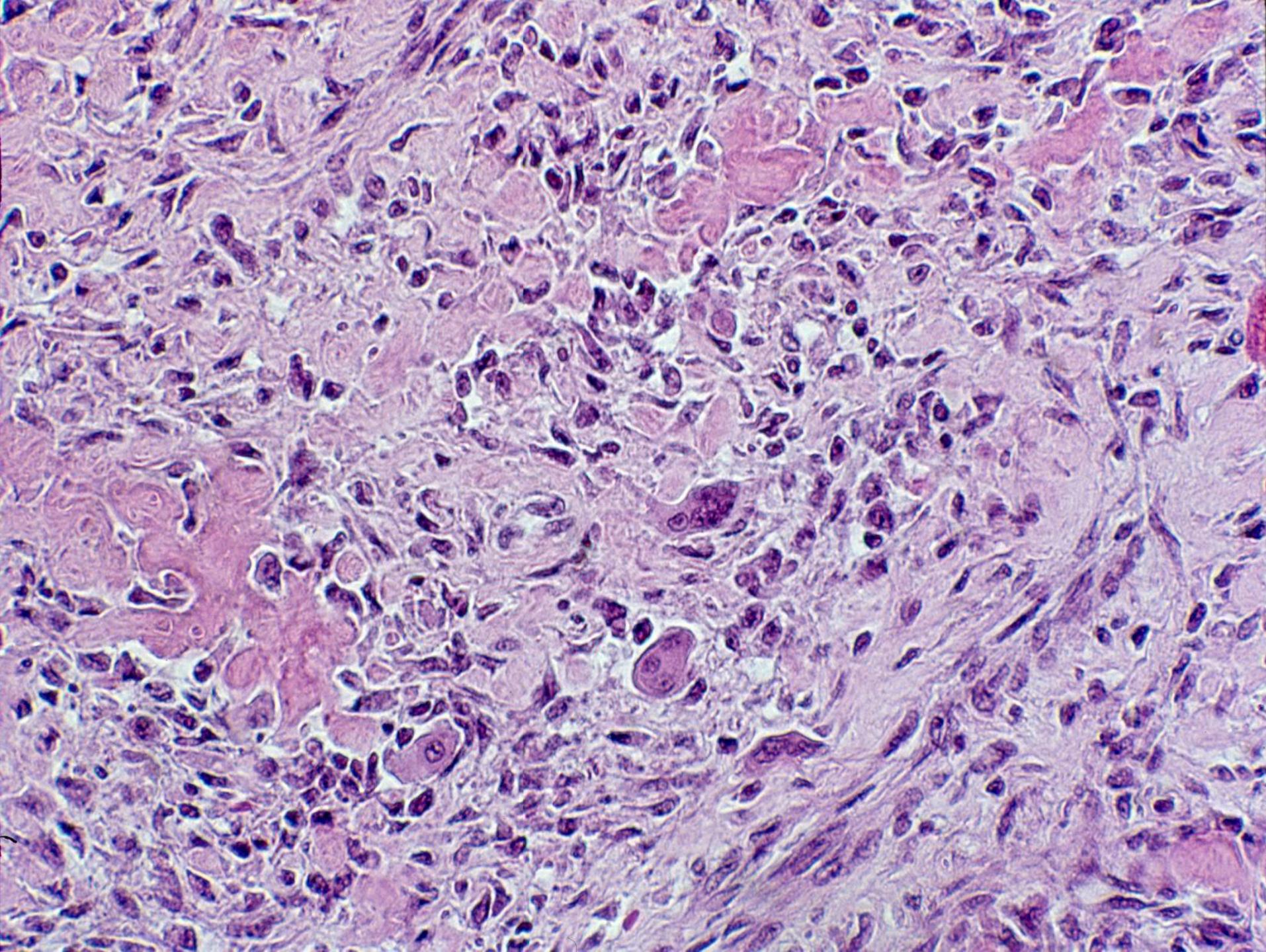

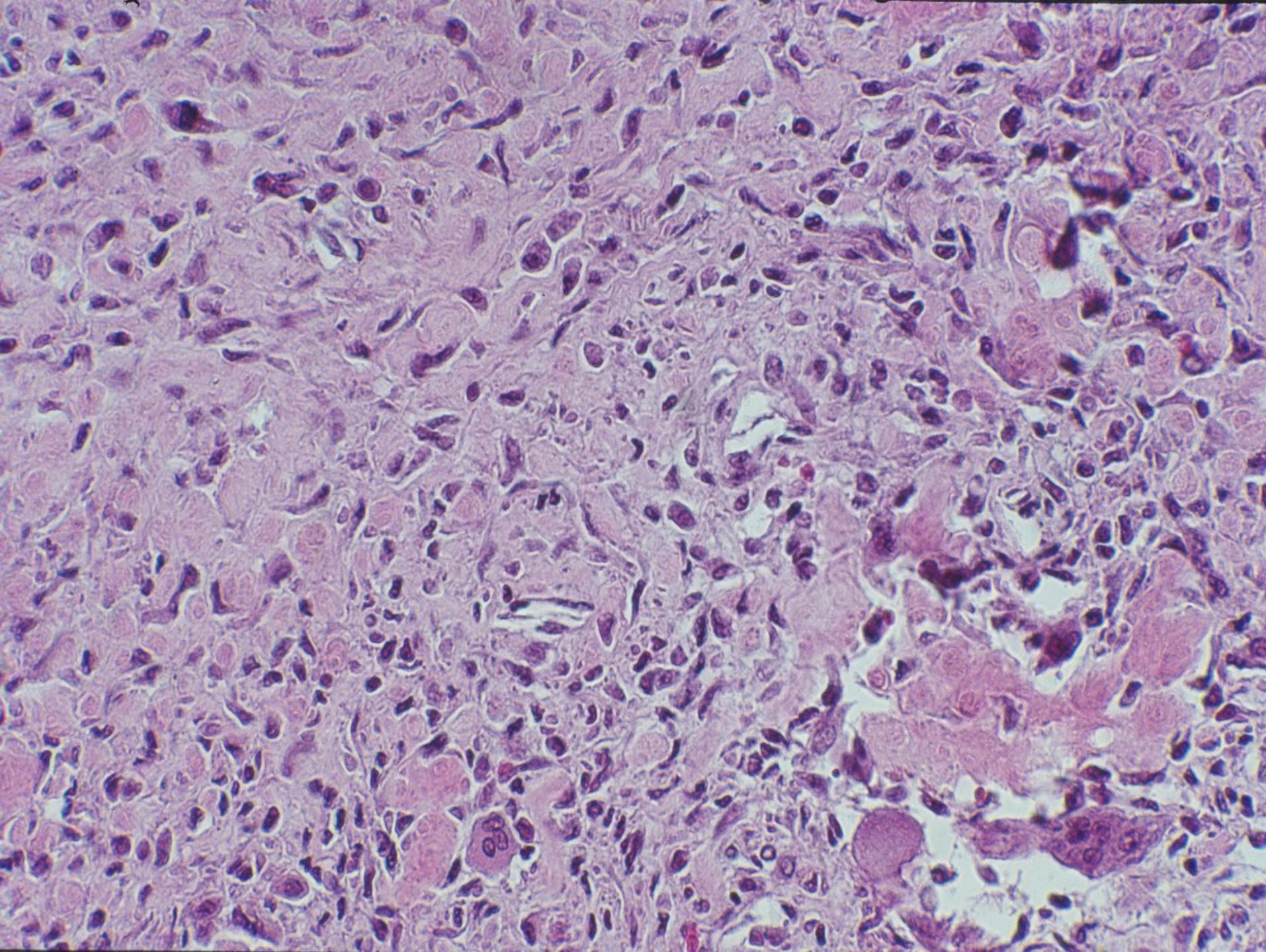

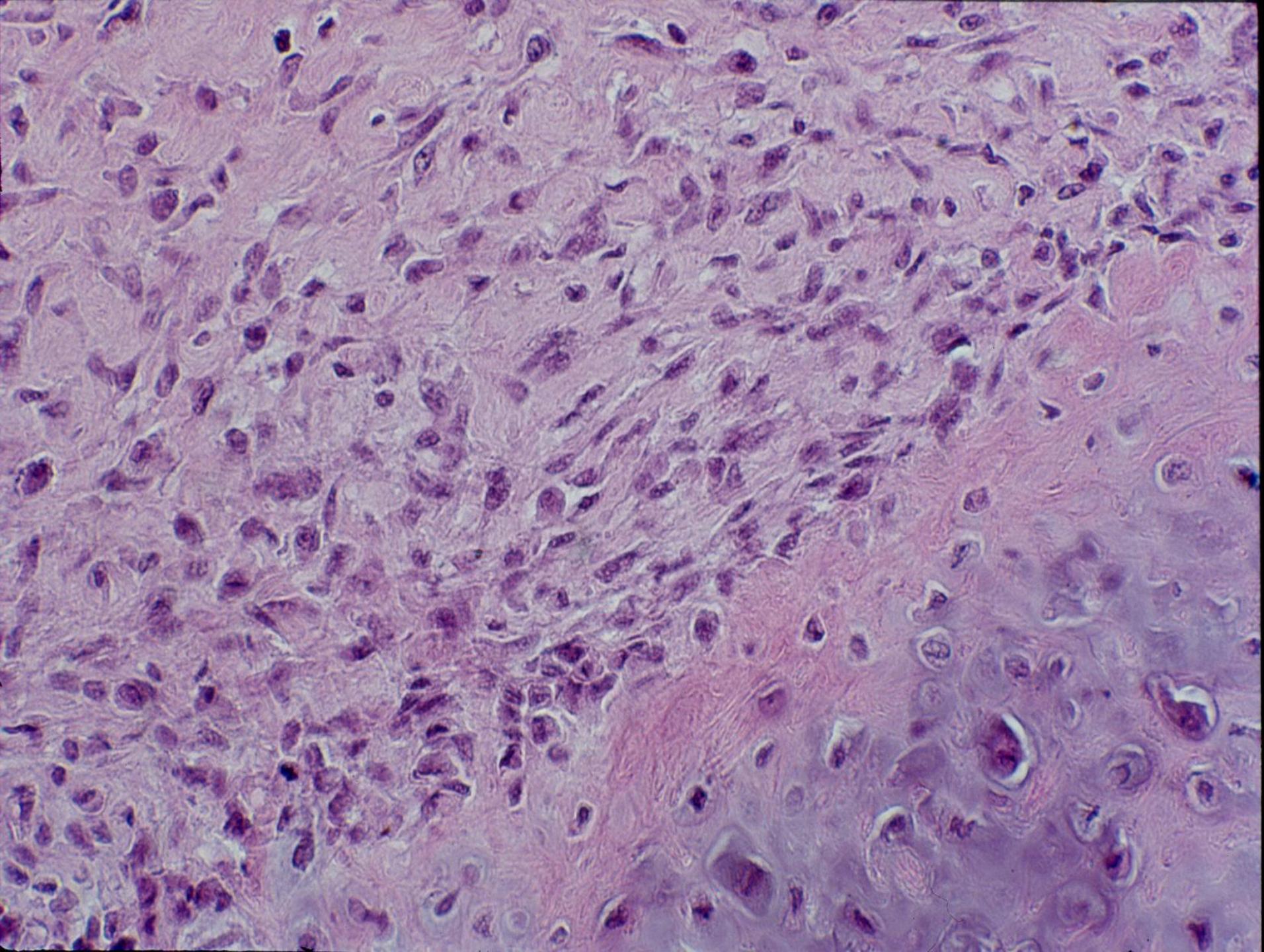

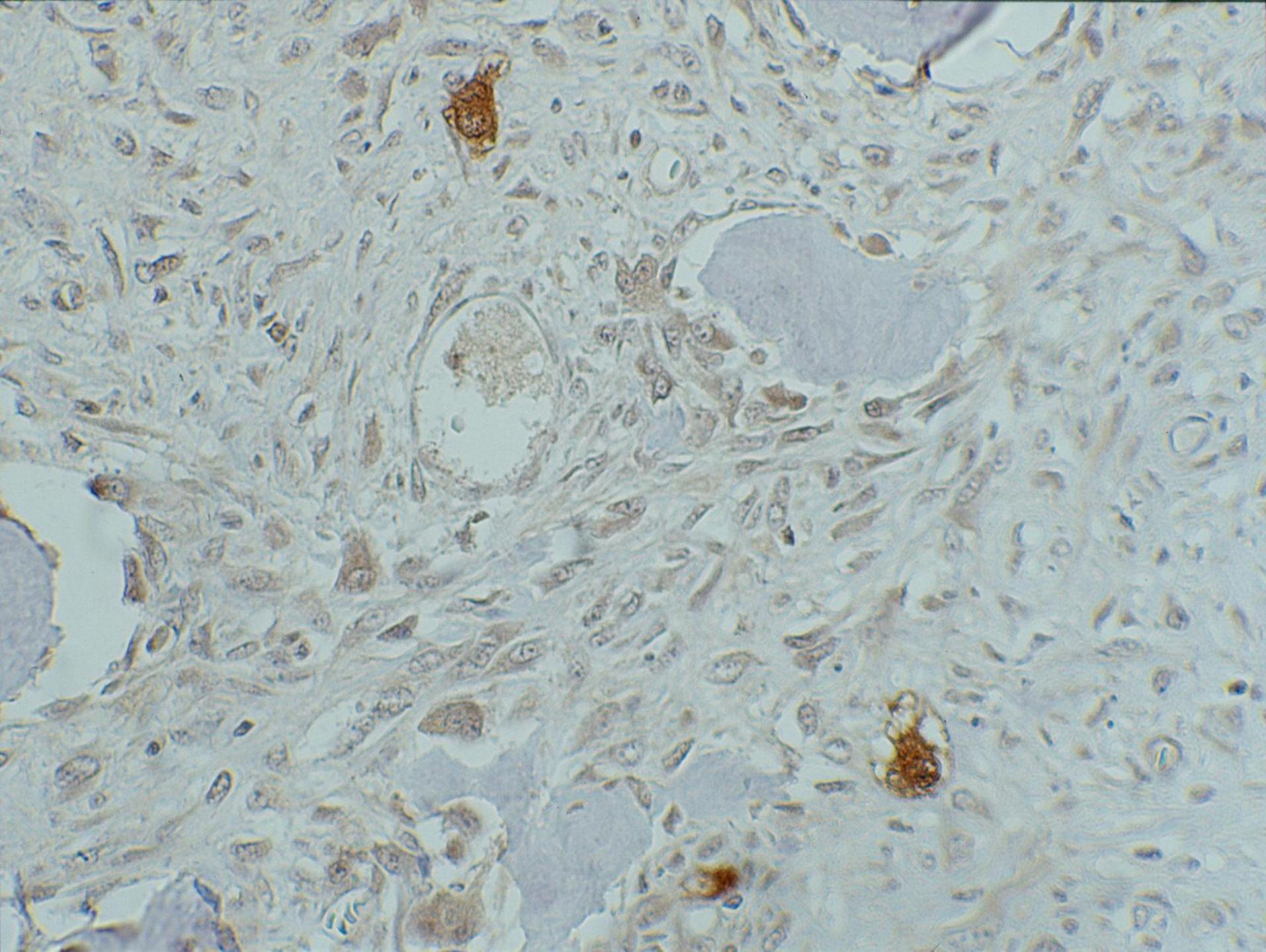

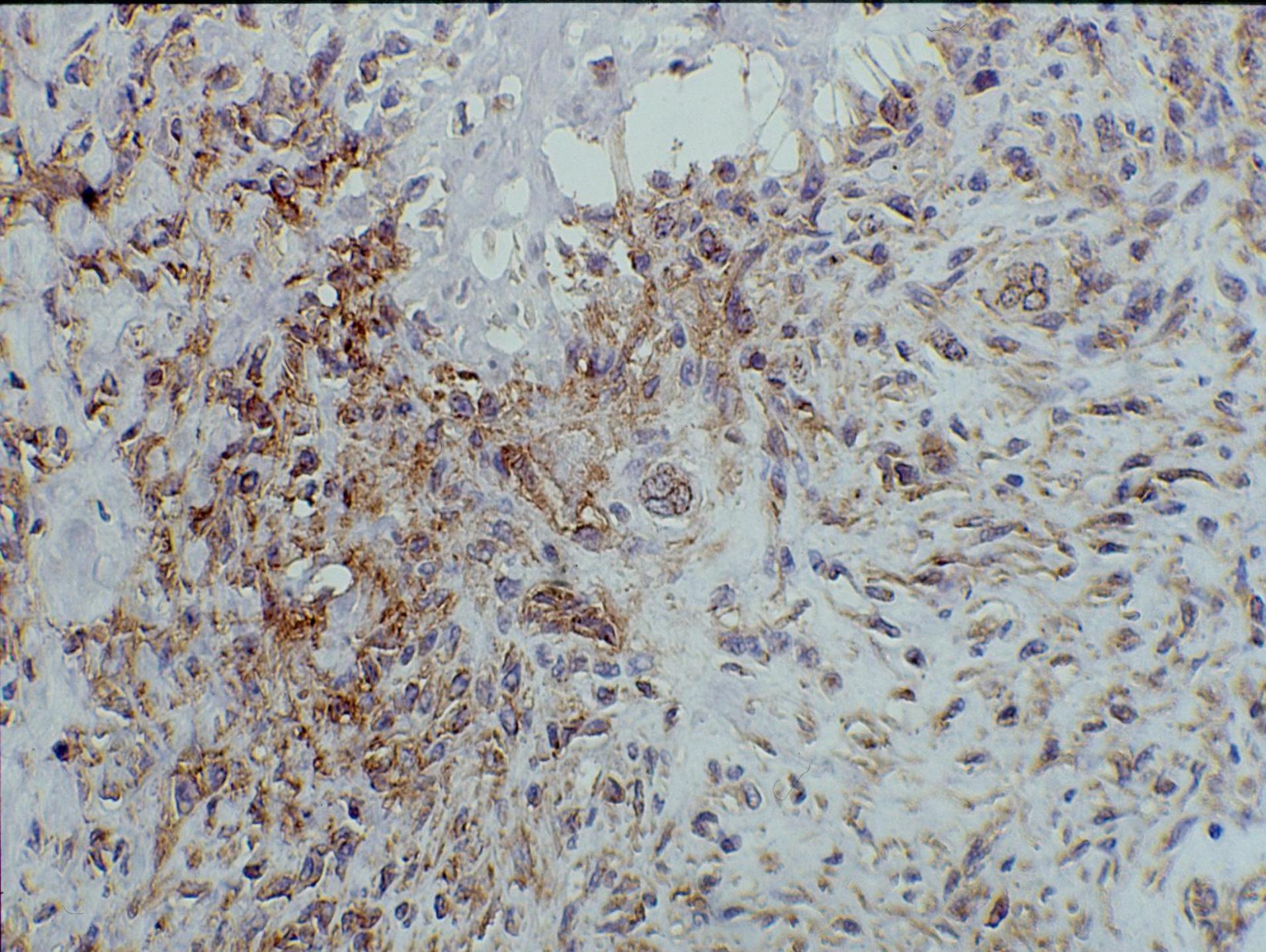

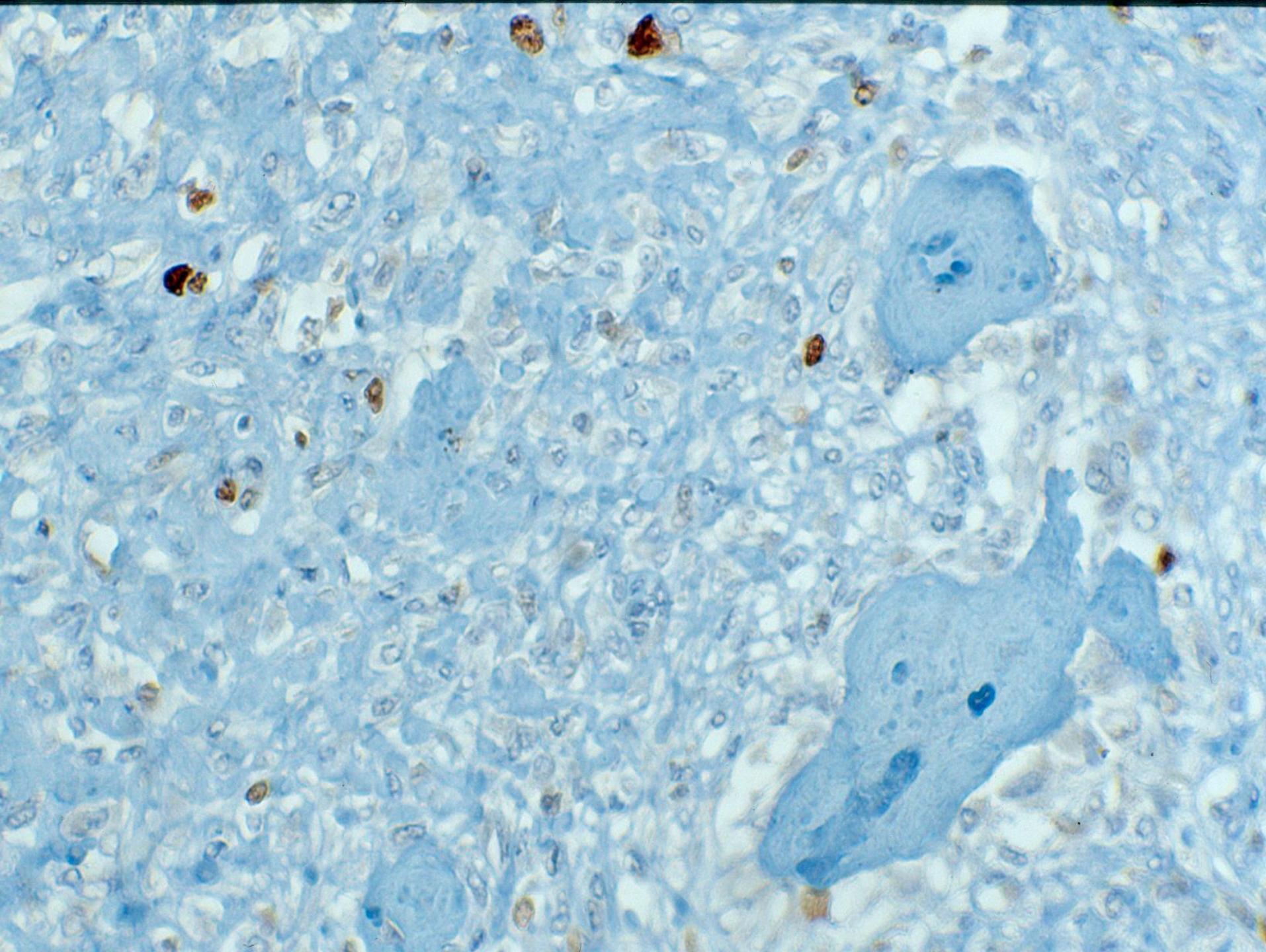

DIAGNOSTICO

Osteosarcoma extraesquelètic

OSTEOSARCOMA EXTRAESQUELETICO

- Poco frecuente (250 casos hasta 1990)**
- Factores predisponentes: RT ? Traumatismos ?**
- Leve predominio en varones**
- Edad más avanzada (50-55 a.)**
- Localización: muslo, nalga, retroperitoneo**
- Patrones histológicos similares al Os. 1º óseo, aunque suele ser de alto grado**

OSTEOSARCOMA EXTRAESQUELETICO

Pronóstico

-Muy malo

-i.s. (5 años): 30 %

-A los 3 años, el 50% recurren y otro 50% metastatizan

Tratamiento

-Exéresis amplia +/- RT y QT

(la QT es menos útil que en el Os. 1º convencional)

OSTEOSARCOMA EXTRAESQUELETICO

Factores Pronósticos

¿Tamaño < 5 cms. ?

¿Patrón condroblástico ?

¿ Ki-67 < 25% ?

Diagnóstico Diferencial

-Miositis osificante

-Osteosarcoma 1º convencional

-Histiocitoma Fibroso Maligno

“Extraosseous Osteogenic Sarcoma: A review of 48 patients”

Sordillo P, Hadju S, Magill G and Golbey R

Cancer 51:727-734, 1983

“Extraskeletal Osteosarcoma ”

Chung E, Enzinger F

Cancer 60:1132-1142, 1987

“Extraskeletal Osteosarcoma:A clinicopathologic review of 26 cases”

Bane B, Evans H, To J, Carrasco C, Grignon D, Benjamin R and Ayala A

Cancer 66:2762-2770, 1990

“Well-differentiated Extraskeletal Osteosarcoma”

Yi E, Shmookler B, Malawer M and Sweet D

Arch Pathol Lab Med 115:906-909, 1991

“A review of 40 patients with Extraskeletal Osteosarcoma”

Lee J, Fetsch J, Wasdhal D, Lee B, Pritchard D and Nascimento A

Cancer 76:2253-2259, 1995

“Extraskeletal Osteosarcomas:A clinicopathologic study of 25 cases”

Jensen M, Schumacher B, Jensen O, Nielsen O, Keller J

Am J Surg Pathol 22(5):588-594, 1998